

Relatório de Investigação de caso suspeito de Monkeypox

SEMUS | SVES | CIEVS São Luís

09/06/2022

Município de ocorrência do evento: São Luís

Estado: Maranhão

Região: Nordeste

Local de ocorrência: Unidade Mista do Itaqui-Bacanga **Data de ocorrência:** 09 de junho de 2022

Dados do paciente:

Iniciais: S.N.M.M

CNS: 702.9035.3409.0171

Data de Nascimento: 24/09/1991

Município de Residência: São Luís

Local de residência: Domicílio – Bairro NOVO ANGELIM

Data de Início da Investigação: 09/06/2022

Descrição:

O CIEVS São Luís, foi informado pela Unidade MISTA ITAQUI BACANGA no dia 09/06/2022 que um Jovem internado na noite de 08/06/2022 nesta unidade apresenta sintomas e lesões por todo o corpo sendo um possível suspeito de Monkeypox.

Detalhamento da investigação:

A equipe CIEVS e um técnico do programa de doenças exantemáticas se deslocaram dia 09 de junho de 2022 à Unidade de Saúde para averiguar a informação e poder tomar as providências necessárias. A equipe dirigiu-se a sala da diretora da Unidade que confirmou sua suspeita e solicitou a presença da equipe de atendimento (enfermeira, médica e dermatologista da unidade) nos levando ao encontro do paciente. Procedemos à investigação epidemiológica e direcionamento das ações de vigilância quanto à definição de caso suspeito.

S.N.M.M. tem 30 anos, sexo masculino, heterossexual, cor parda, estudante universitário, reside com seus pais. AMP.: Nega Hipertensão, Diabetes e refere apresentar dermatite atópica e rinite alérgica. A equipe observou que o paciente está com incontáveis erupções vesiculares cutâneas de evolução uniforme ativas em todo seu corpo e outras lesões papulares ativas com aspecto purulento na face. O início dos sintomas ocorreu em 31/05/2022 quando apresentou febre alta (S.I.C.) com duração de três dias, calafrios, cefaleia (três dias), ardor nos olhos, dor nas costas e prurido. As erupções na face iniciaram dia 03/06/2022 que posteriormente se espalharam por todo o corpo (S.I.C). Observamos que o mesmo apresenta linfadenopatia, edema no rosto, refere dores na garganta, disfagia e odinofagia.

Relata que uns dias antes teve acompanhando a mãe em hospitais para fazer alguns exames e consultas nas seguintes datas: 06/05/2022; 27 e 28/05/2022. O mesmo informou que não ficou próximo de ninguém com sintomas semelhantes, não teve relação sexual, nem contato íntimo com outras pessoas, e que não fez viagens nos últimos 30 dias. Refere ter consultado com dermatologista (13/05/2022) e gastroenterologista (23/05/2022). Em 05/06/2022 esteve na UPA do Vinhais apresentando lesões na face, recebendo diagnóstico de varicela e orientação para ficar em isolamento domiciliar por 14 dias. O mesmo apresenta vacinação com tríplice viral (S.I.C). Após disseminação das lesões pelo corpo o mesmo procurou a Unidade Mista do Itaqui-Bacanga em 08/06/2022 estando internado no momento nesta unidade. Orientamos que fossem solicitados os exames para diagnóstico diferencial e máxima discricção sobre o caso.

Encaminhamentos:

- Contato com a equipe técnica das doenças exantemáticas;
- Visita técnica na Unidade de Saúde (contato com a direção da unidade e equipe médica que está atendendo o paciente);
- Avaliação do quadro do paciente e investigação dos antecedentes epidemiológicos;
- Envio de relatório de investigação ao CIEVS/SES.

Responsáveis pela Investigação:

Lourdes Maria França Moraes – Coordenação – CIEVS São Luís

Raimundo Expedito Sousa Aires – Sanitarista – CIEVS São Luís

Tânica Cristina Cardoso – Área Técnica responsável pelas doenças exantemáticas / SVES São Luís

Status atual do evento:

Em investigação pelo CIEVS São Luís

Imagens disponíveis:



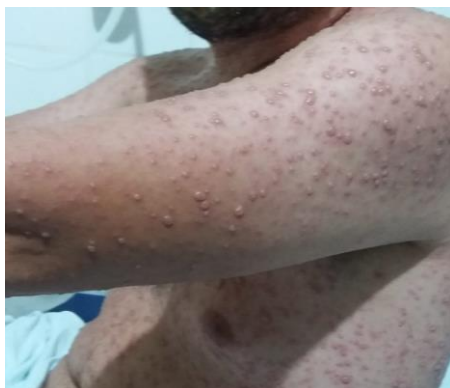

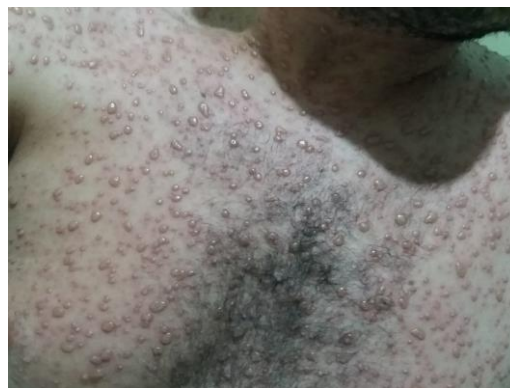

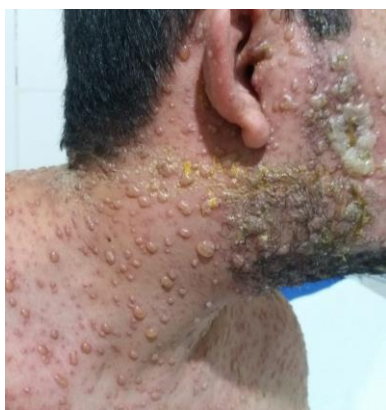

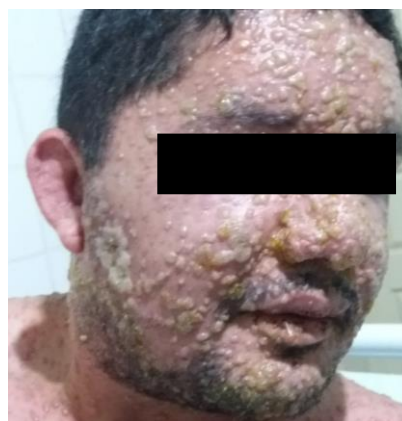

Coordenação CIEVS São Luís:

Lourdes Maria França Moraes



Equipe técnica permanente CIEVS São Luís:

Giuliane Ferreira Lopes dos Santos

Glaci Silva Rocha

Joyce Ferreira Damasceno Castelo Branco

Luciany Barbosa da Silva Fernandes

Raimundo Expedito Sousa Aires

Rejeanne Smith Mendes

Equipe plantonistas CIEVS:

Ana Lúcia Lemos Rocha

Cleonice Silva Abreu

Francilene Costa Ribeiro

Sérgio Roberto Silva Andrade

Sheila de Jesus Pereira do Nascimento

Walquíria Santos de Sousa Lima

